

LAMINAS DE ANATOMIA

sistema
nervioso
central

Vascularización cerebral externa	5
Corte anatómico del cerebro con sus irrigaciones vasculares y sus derivaciones nerviosas	6
Envolturas meningeas neuro-cerebrales	7
Distribución arterial periférica cerebral	8
Distribución de la circulación cerebral a través de las arterias carotídeas y vertebrales	9
Corte sagital cerebral	10
Corte tridimensional de la sustancia cortical del hemisferio derecho cerebral y localización topográfica de los elementos sensoriales de la base del cráneo	11
Irrigación vascular cerebral y núcleos grises centrales	12
Hemisferio cerebral izquierdo y base de la cavidad craneal	13
Corte horizontal del tálamo óptico	14
Corte transversal mostrando los núcleos de la base cerebral	15
Ilustración de la zona tálamo-hipotalámica en visión lateral interna	16
Distribución de los núcleos del hipotálamo	17
Corte topográfico estereoscópico de la zona hipotálamo-hipofisaria	18
Corte topográfico tridimensional de la masa cerebral	19
Corte tridimensional de una porción de la corteza cerebral	20
Corte tridimensional de las meninges y capas externas de la sustancia gris del cerebro	21
Elementos vásculo-nerviosos de la región temporal	22
Corte longitudinal y sagital del cerebro	23
Representación topográfica del oído interno y sus relaciones vásculo-neuro-cerebrales	24
Visión tridimensional en distintos planos de la cabeza	25
Corte superficial cráneo-cervical posterior	26
Corte topográfico medio-posterior de la cabeza	27
Distribución vascular (venas y arterias) cráneo-faciales	28
Corte de los núcleos grises del hemisferio derecho cerebral y su irrigación	29

VASCULARIZACION CEREBRAL EXTERNA



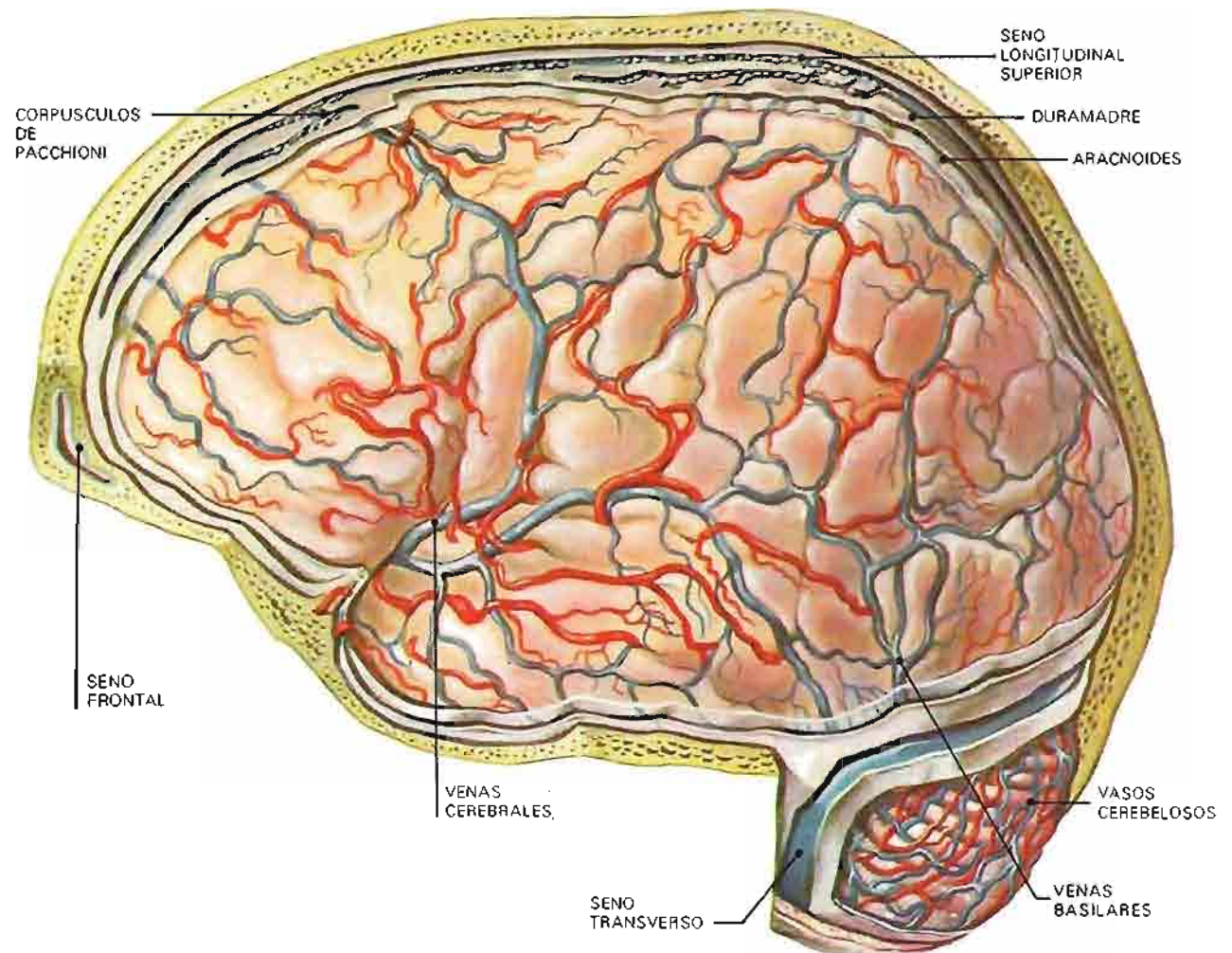

CORTE ANATOMICO DEL CEREBRO CON SUS IRRIGACIONES VASCULARES Y SUS DERIVACIONES NERVIOSAS



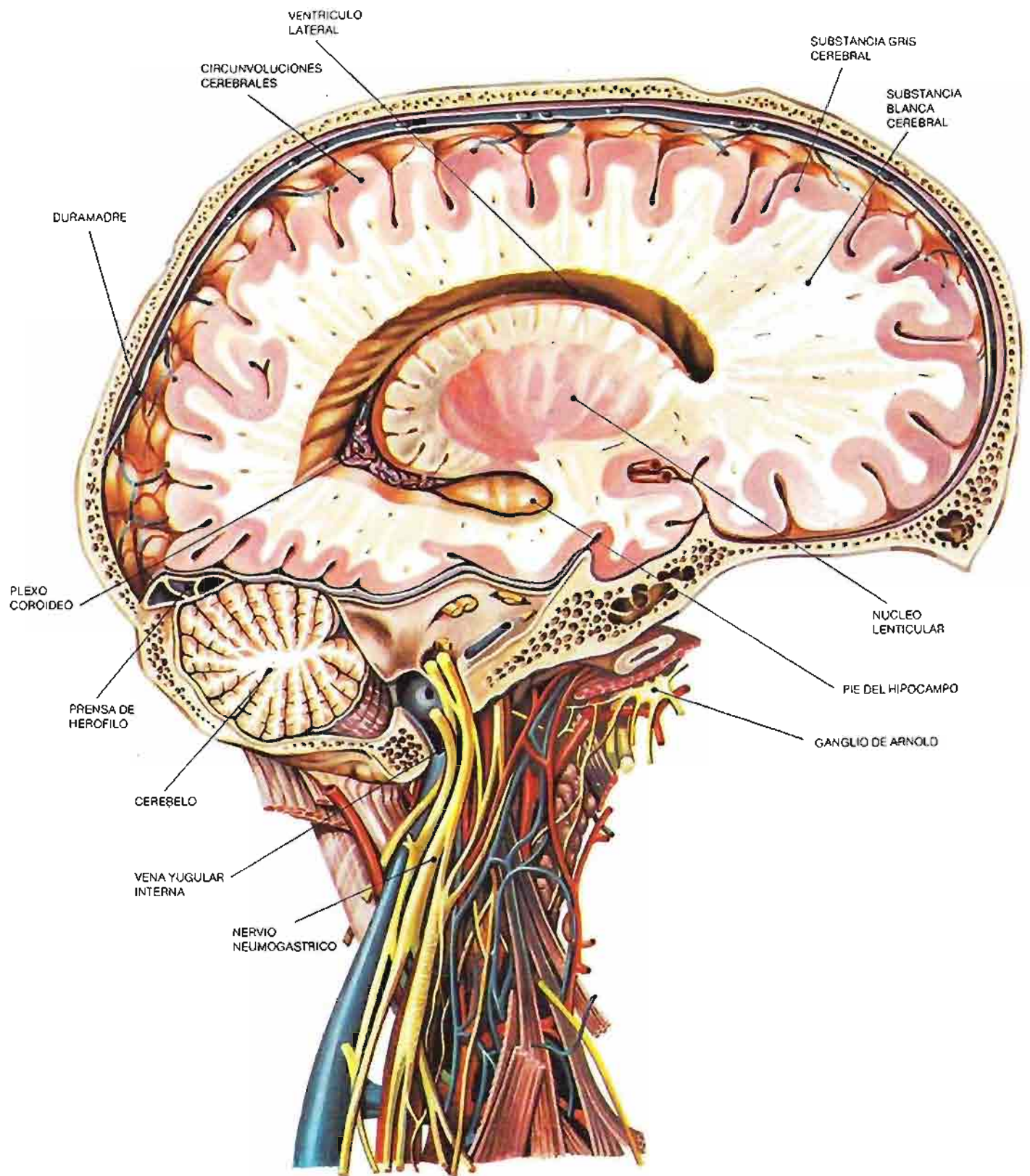

ENVOLTURAS MENINGEAS NEURO-CEREBRALES



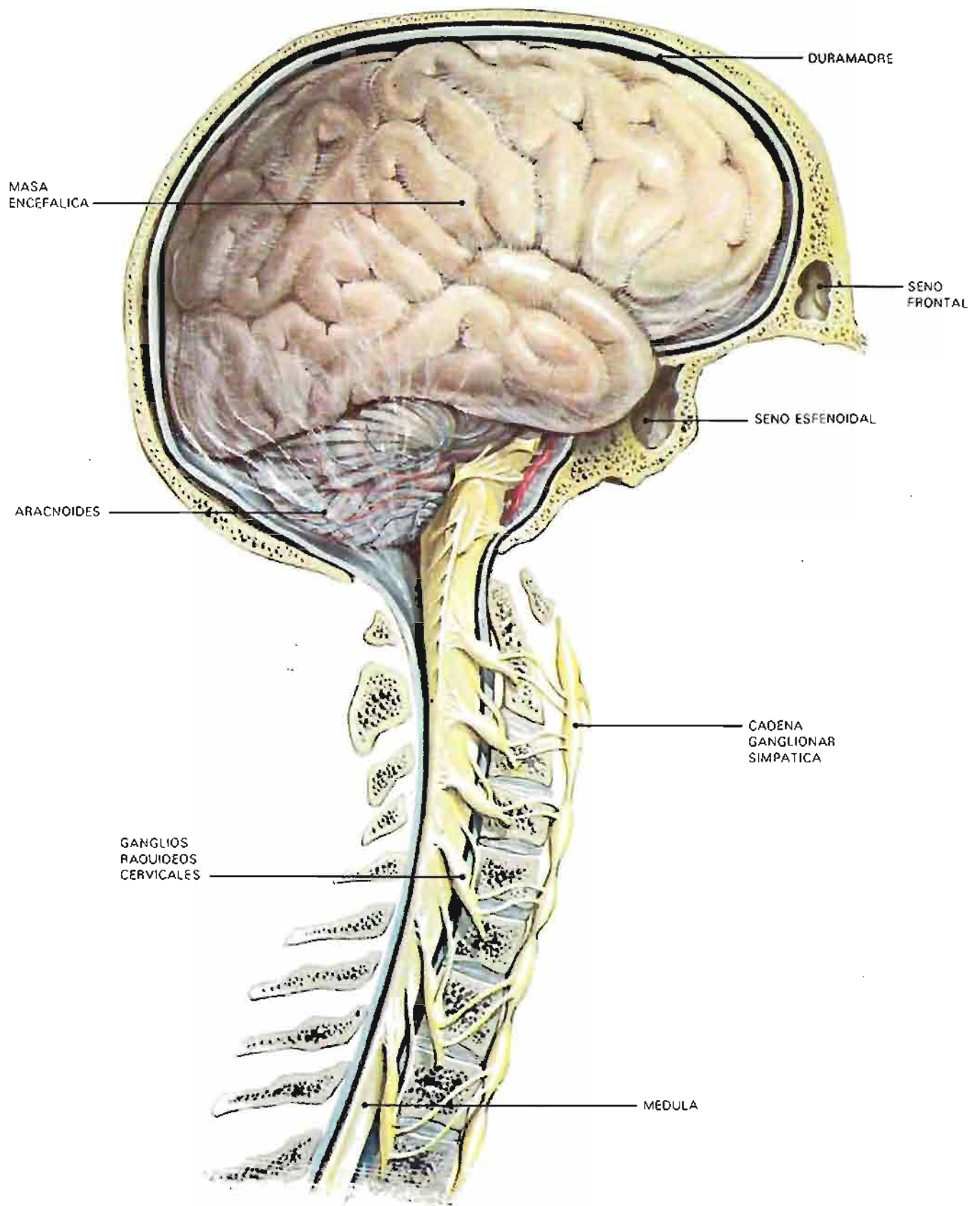

DISTRIBUCION ARTERIAL PERIFERICA CEREBRAL



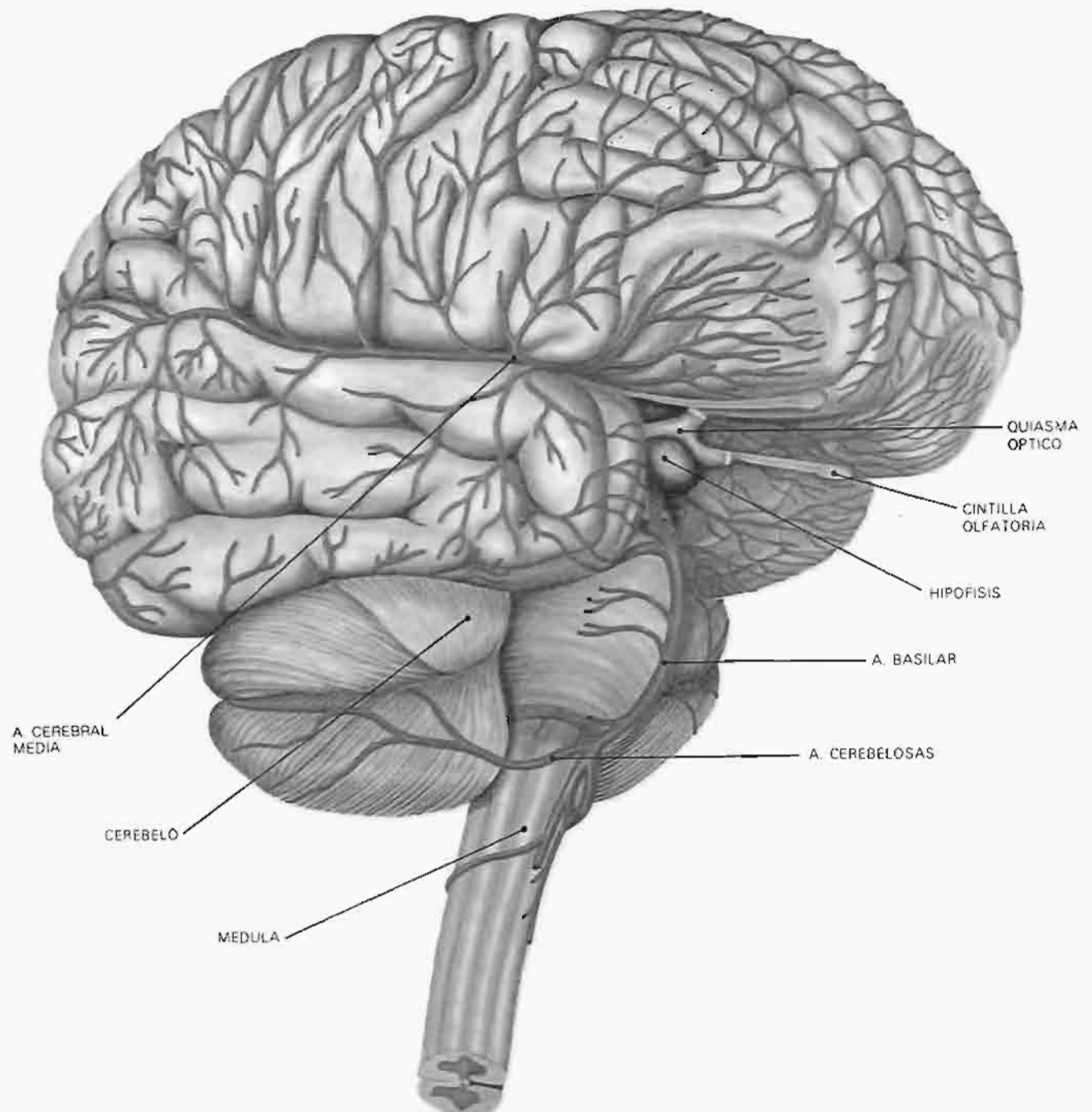

DISTRIBUCION DE LA CIRCULACION CEREBRAL A TRAVES DE LAS ARTERIAS CAROTIDEAS Y VERTEBRALES



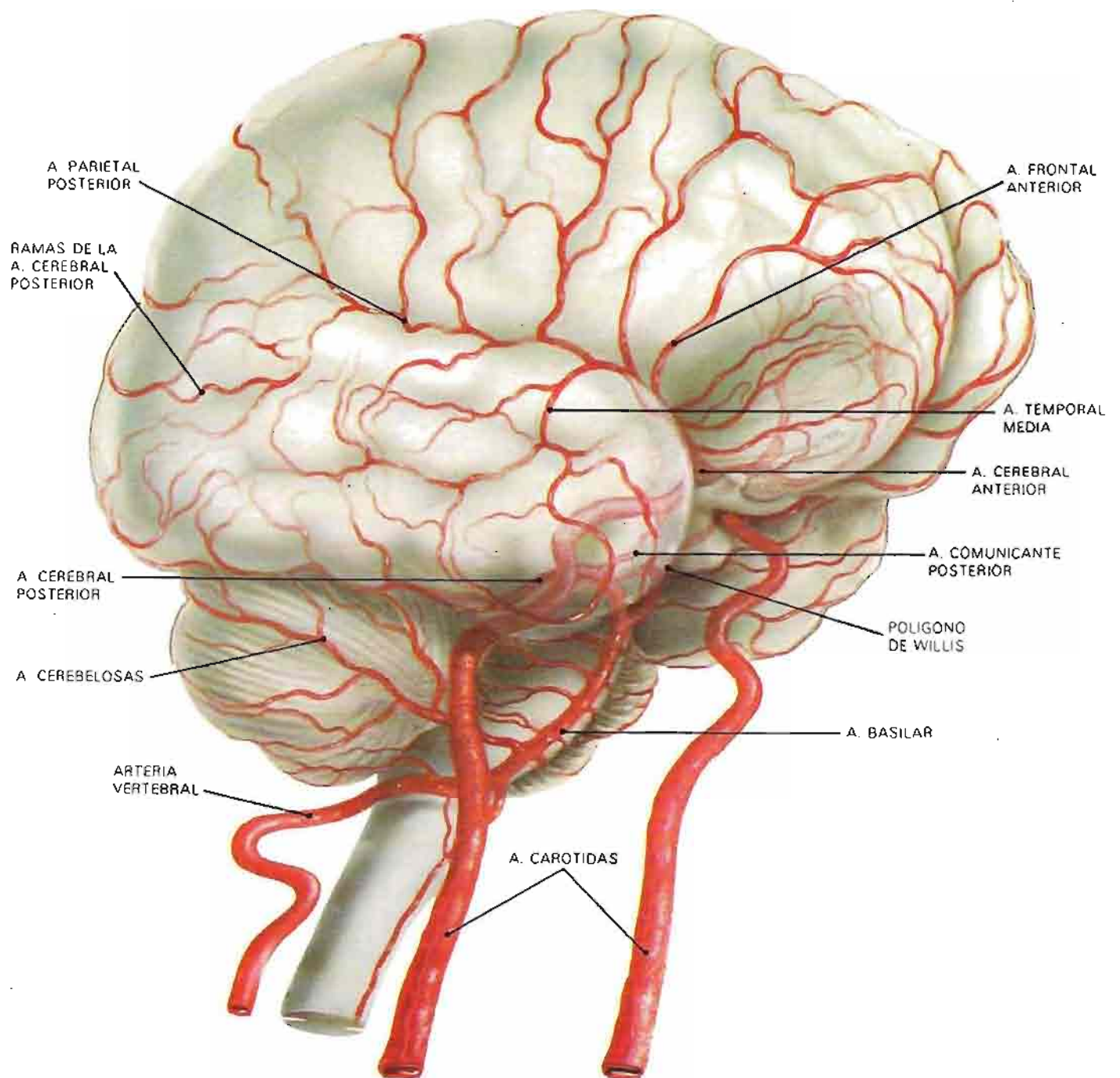

CORTE SAGITAL CEREBRAL



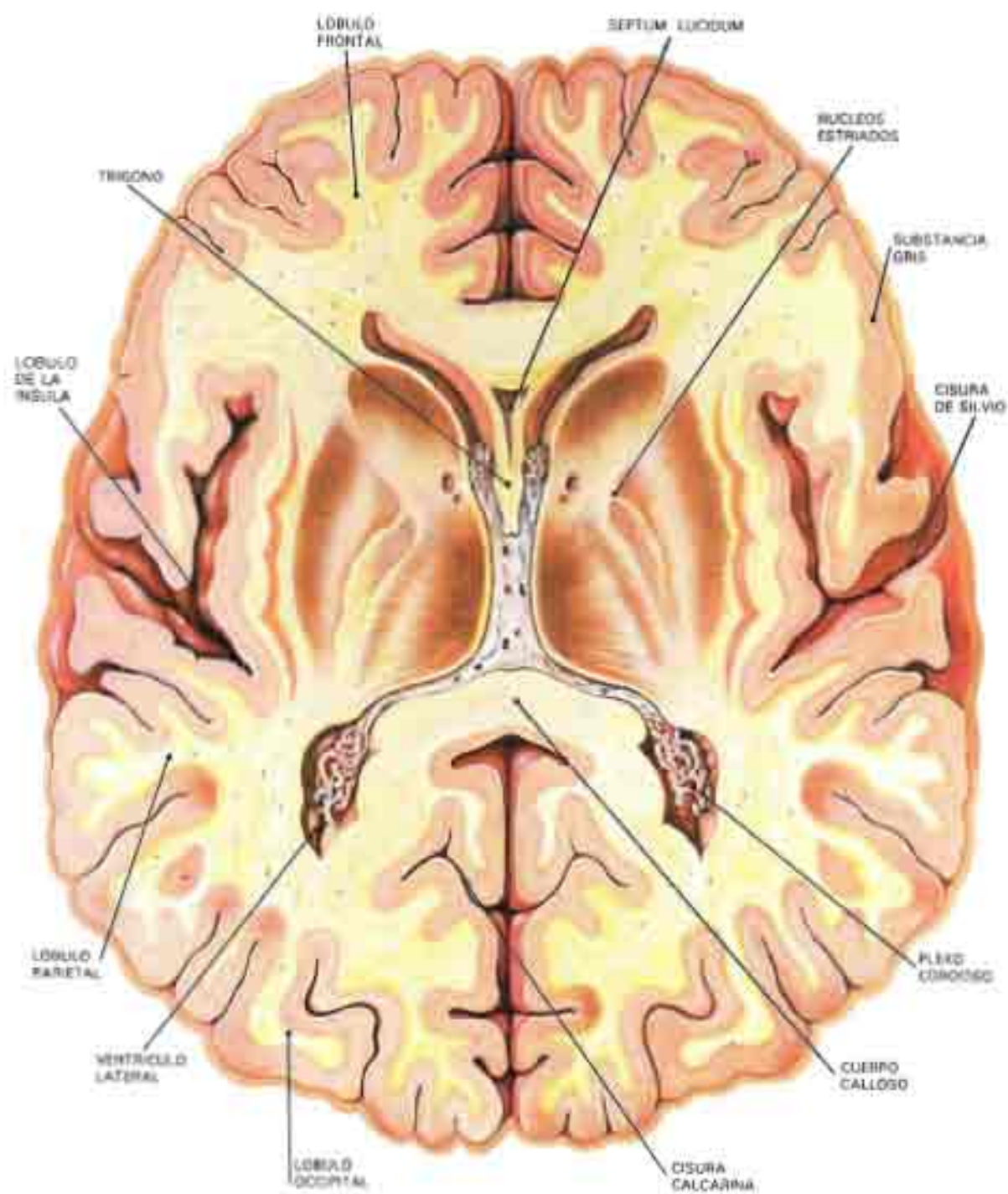

CORTE TRIDIMENSIONAL DE LA SUSTANCIA CORTICAL DEL HEMISFERIO DERECHO CEREBRAL Y LOCALIZACION TOPOGRAFICA DE LOS ELEMENTOS SENSORIALES DE LA BASE DEL CRANEO



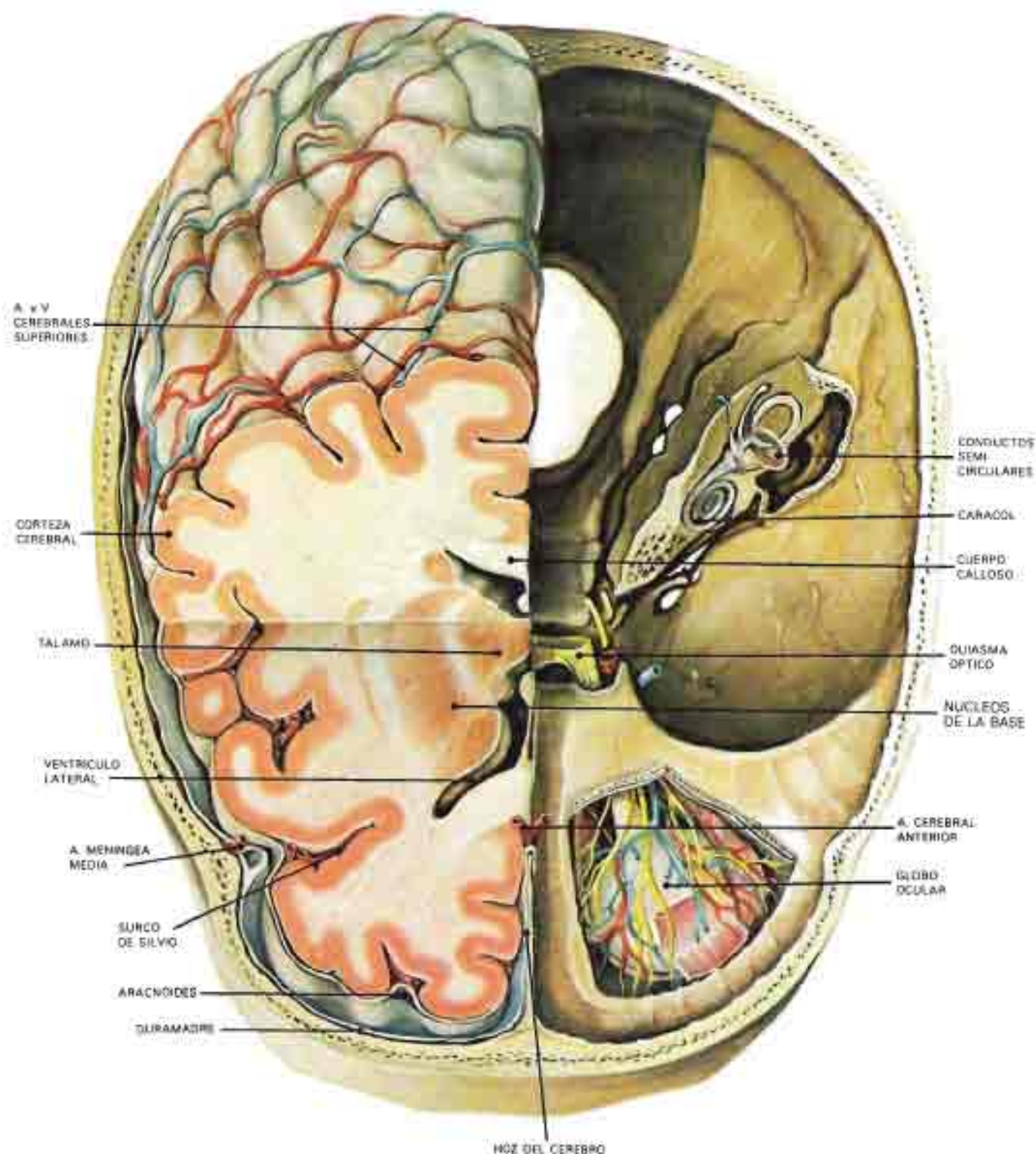

IRRIGACION VASCULAR CEREBRAL Y NUCLEOS GRISES CENTRALES



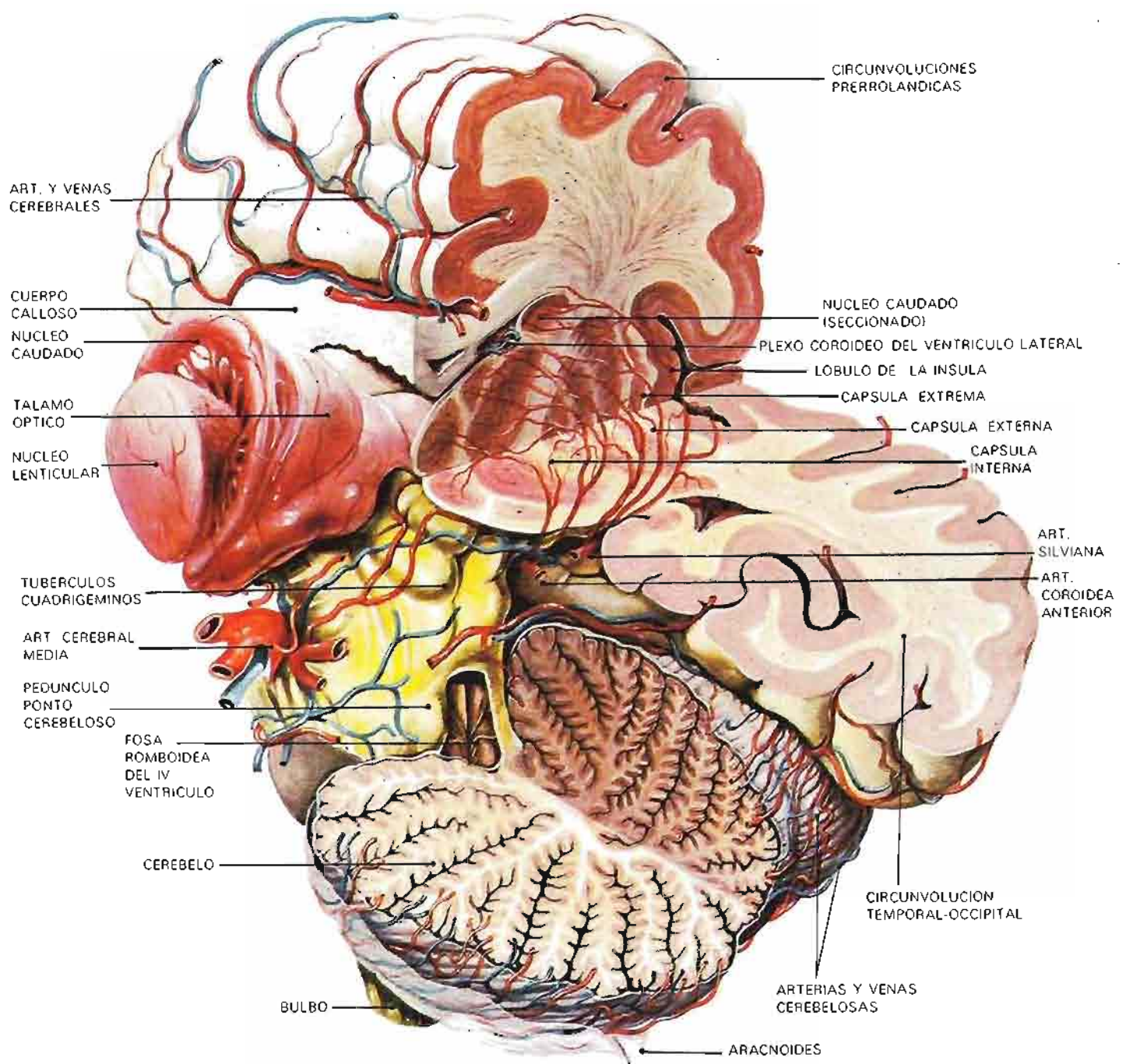

HEMISFERIO CEREBRAL IZQUIERDO Y BASE DE LA CAVIDAD CRANEAL



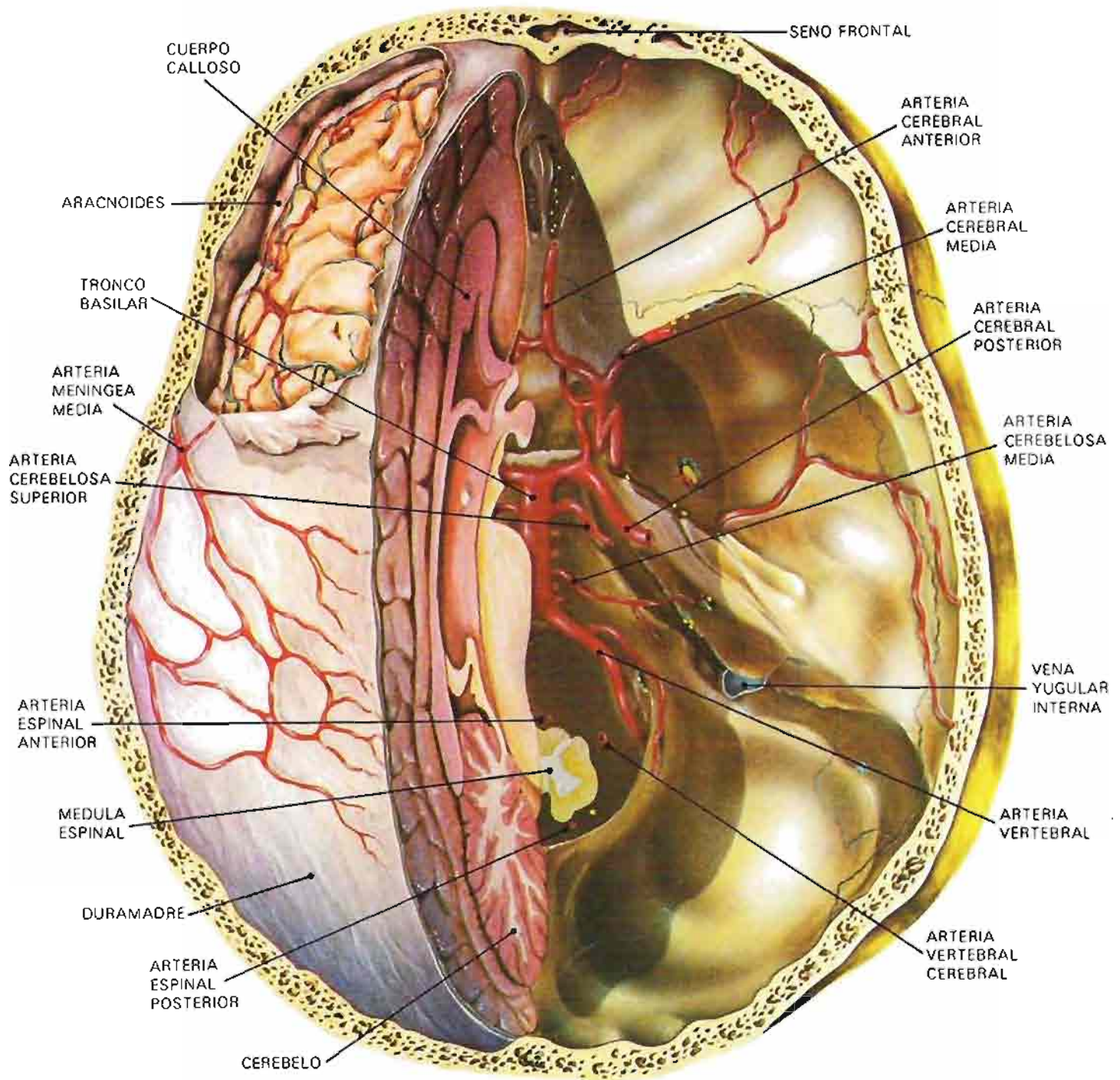

CORTE HORIZONTAL DEL TALAMO OPTICO



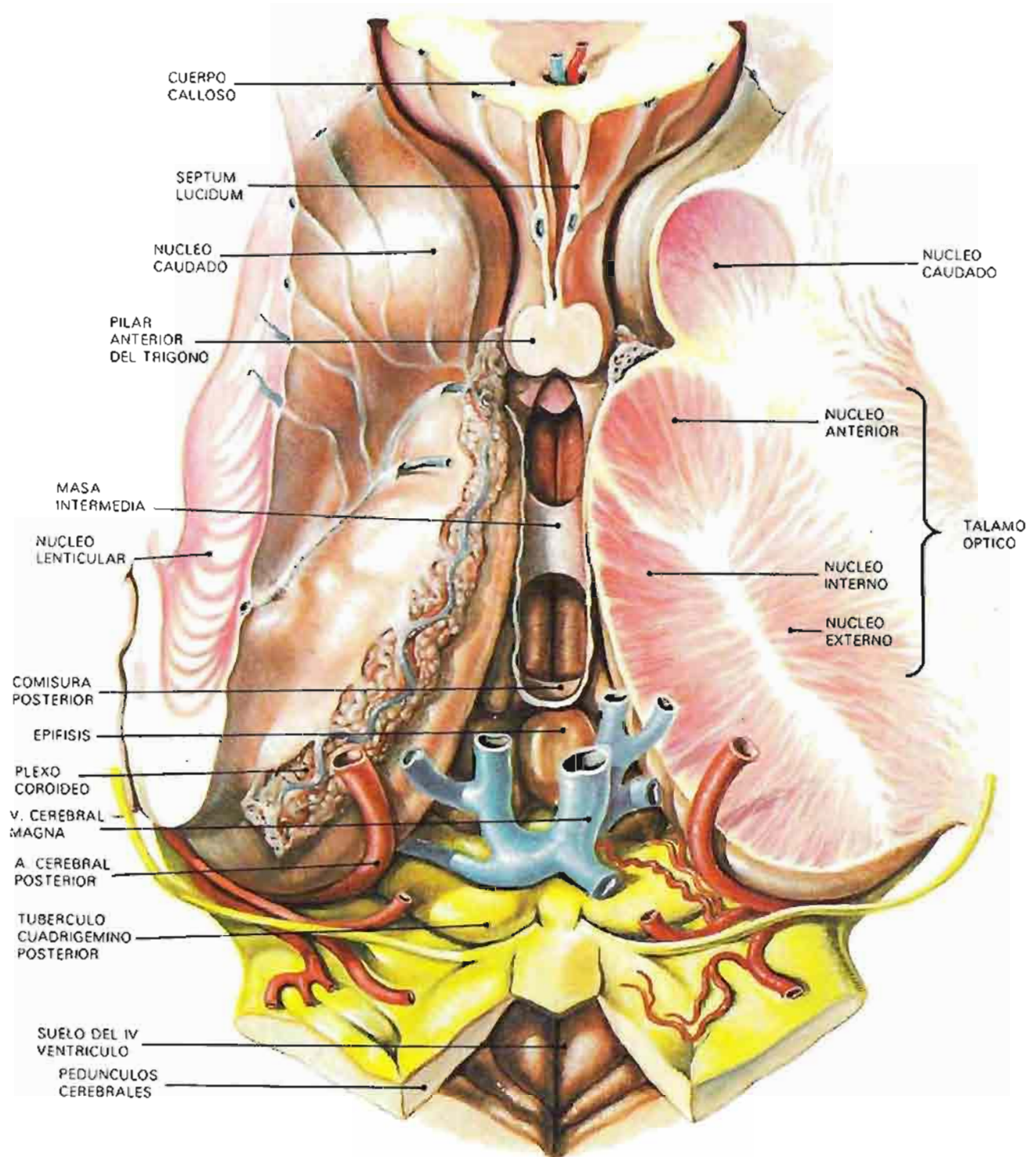

CORTE TRANSVERSAL MOSTRANDO LOS NUCLEOS DE LA BASE CEREBRAL



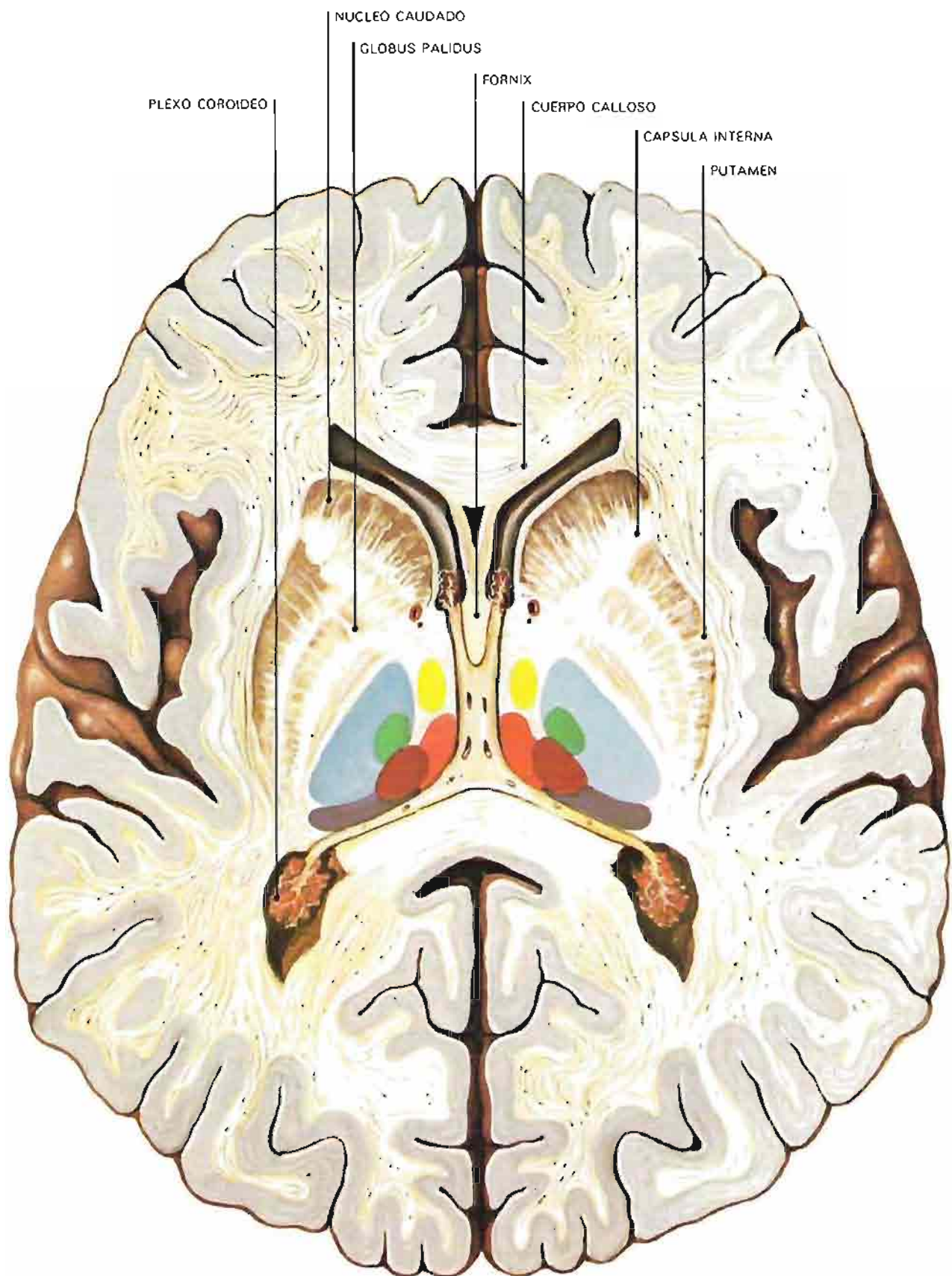

ILUSTRACION DE LA ZONA TALAMO-HIPOTALAMICA EN VISION LATERAL INTERNA



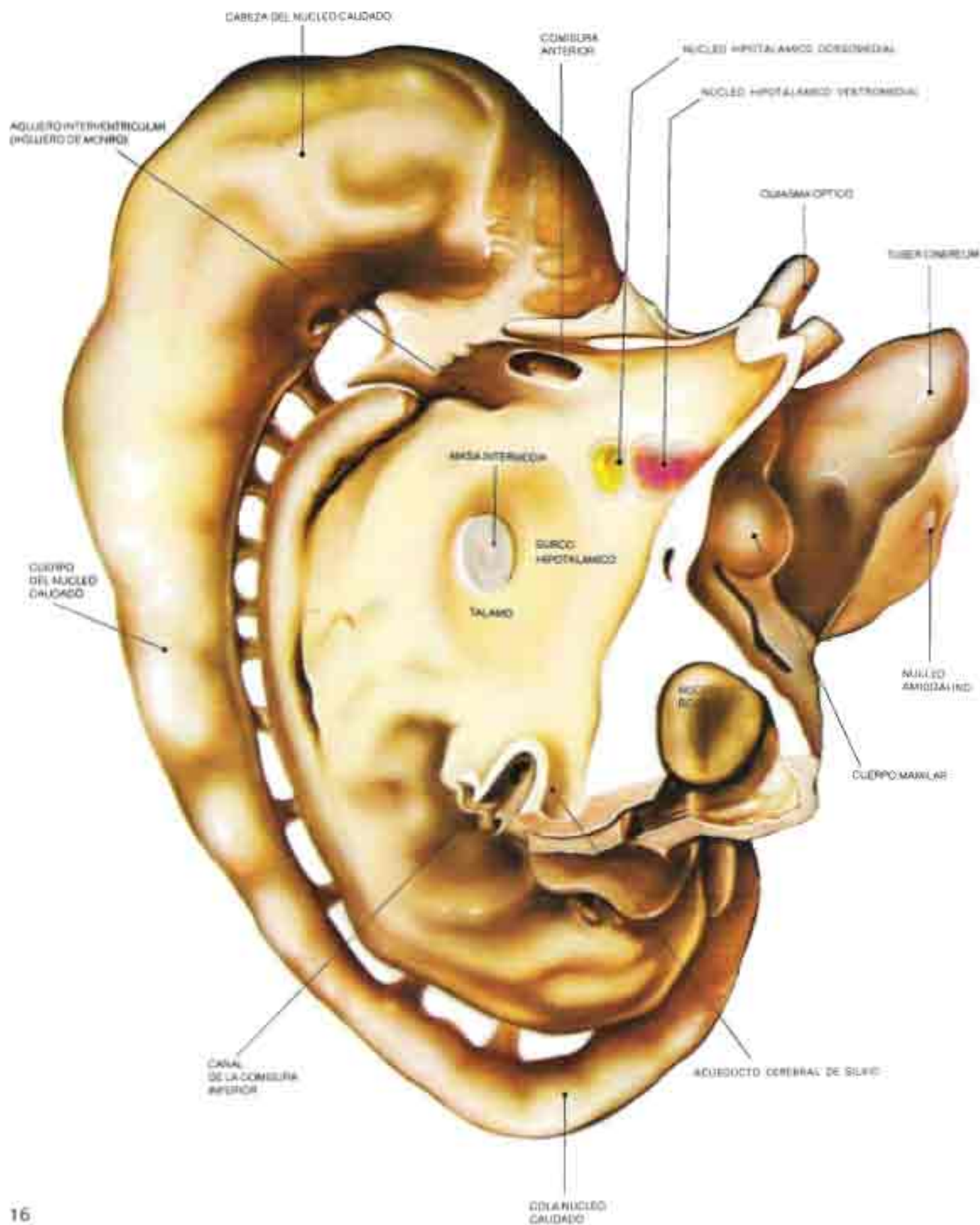

DISTRIBUCION DE LOS NUCLEOS DEL HIPOTALAMO



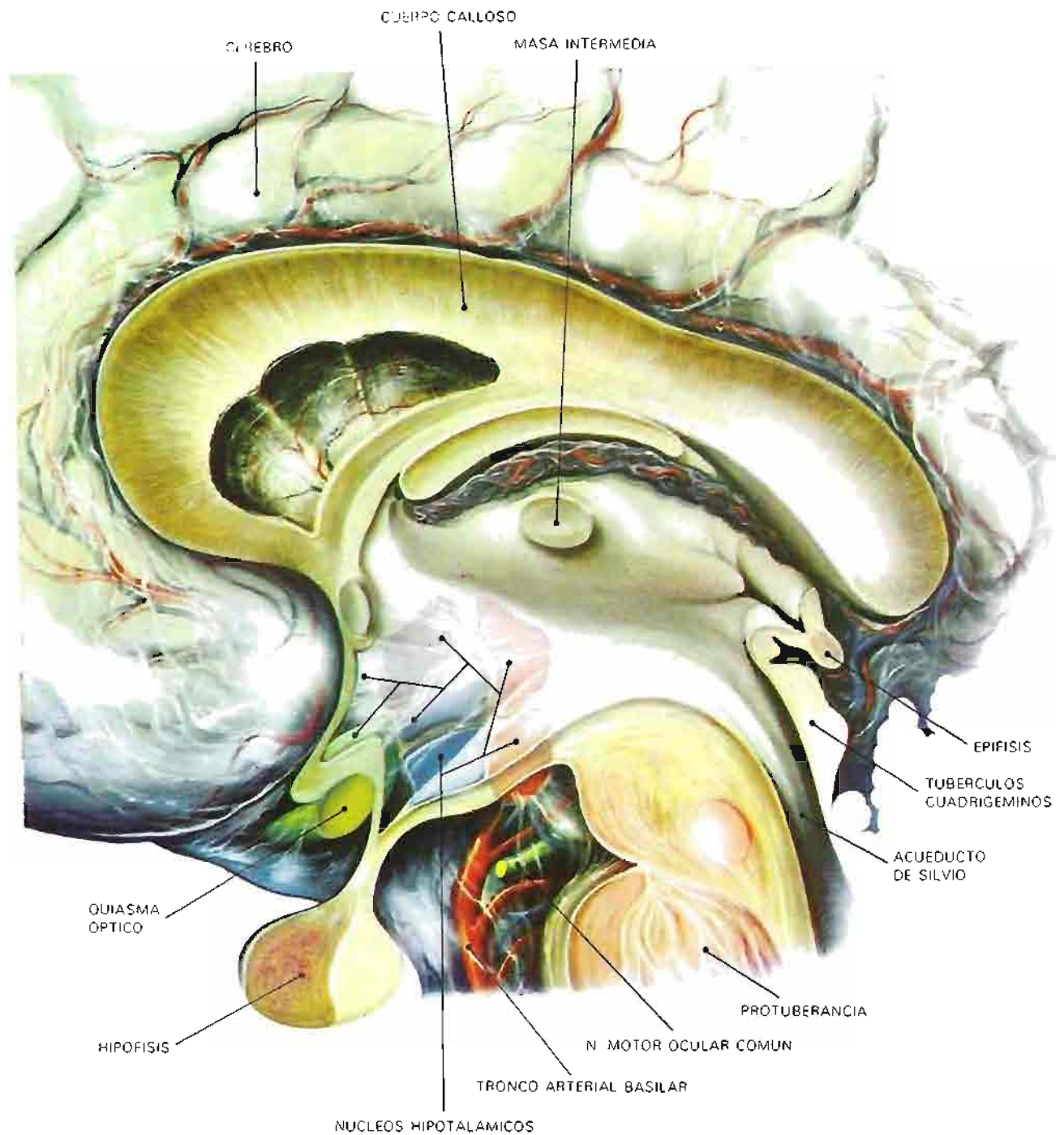

CORTE TOPOGRAFICO ESTEREOSCOPICO DE LA ZONA HIPOTALAMO-HIPOFISARIA



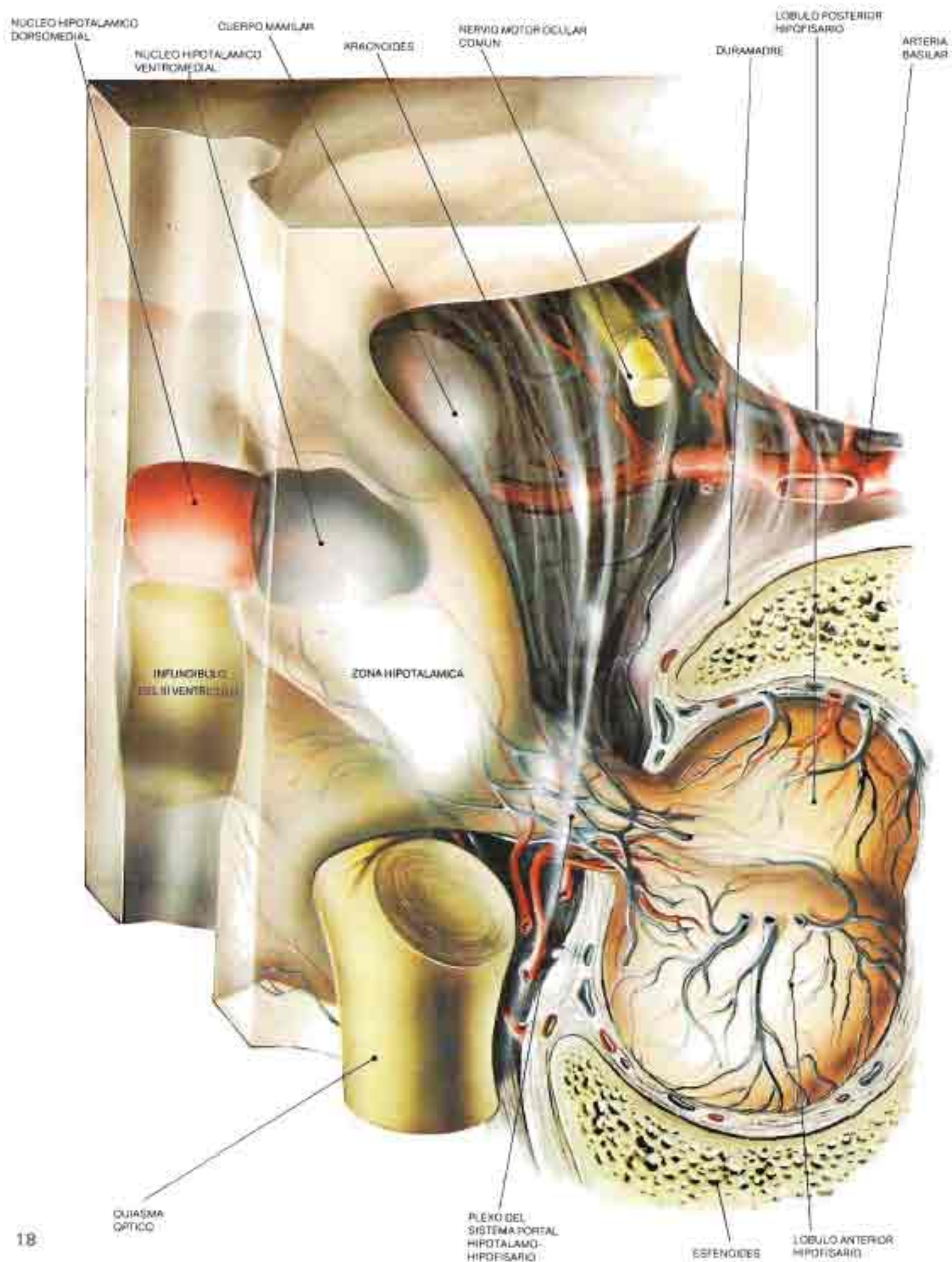

CORTE TOPOGRAFICO TRIDIMENSIONAL DE LA MASA CEREBRAL



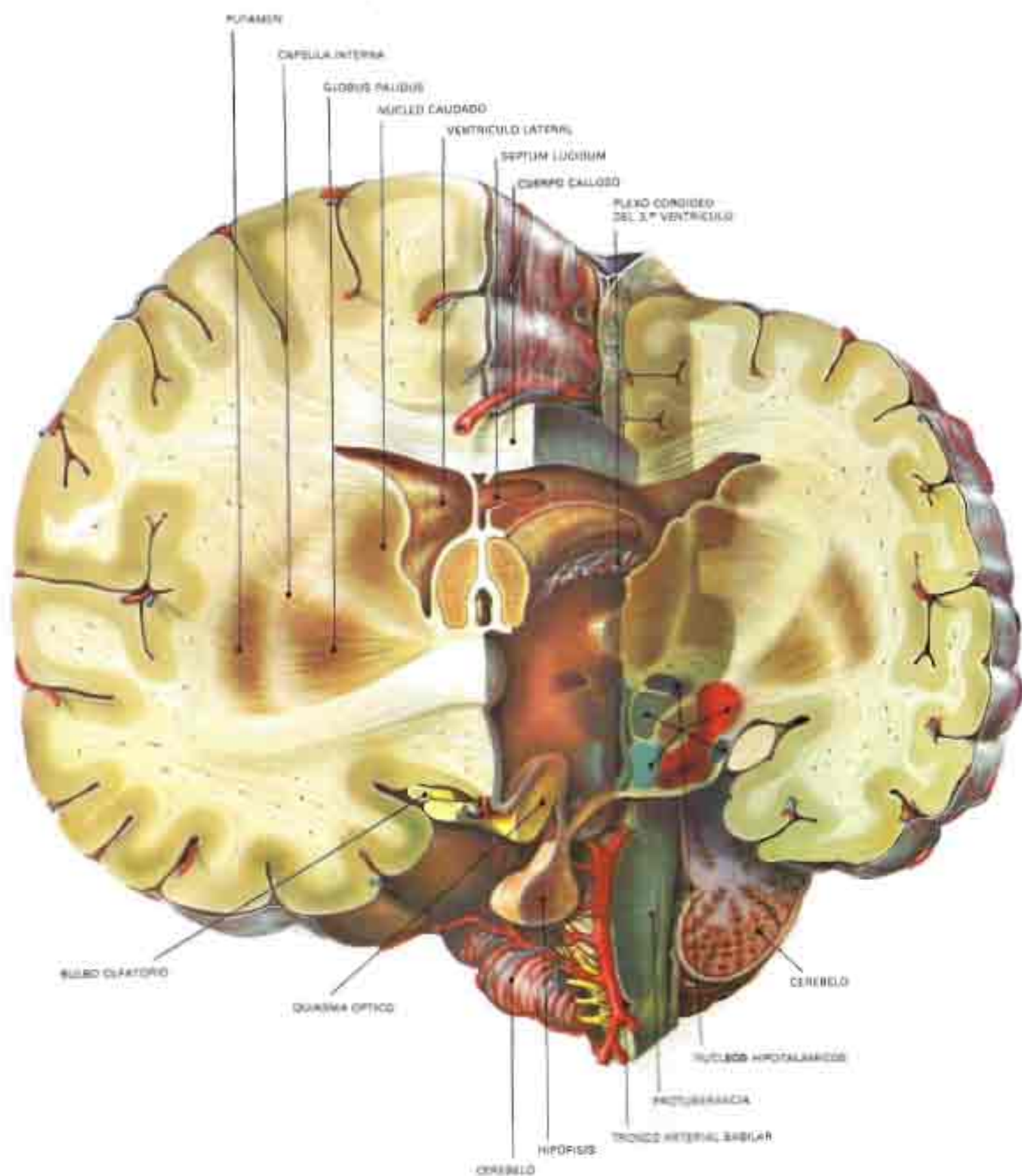

CORTE TRIDIMENSIONAL DE UNA PORCION DE LA CORTEZA CEREBRAL



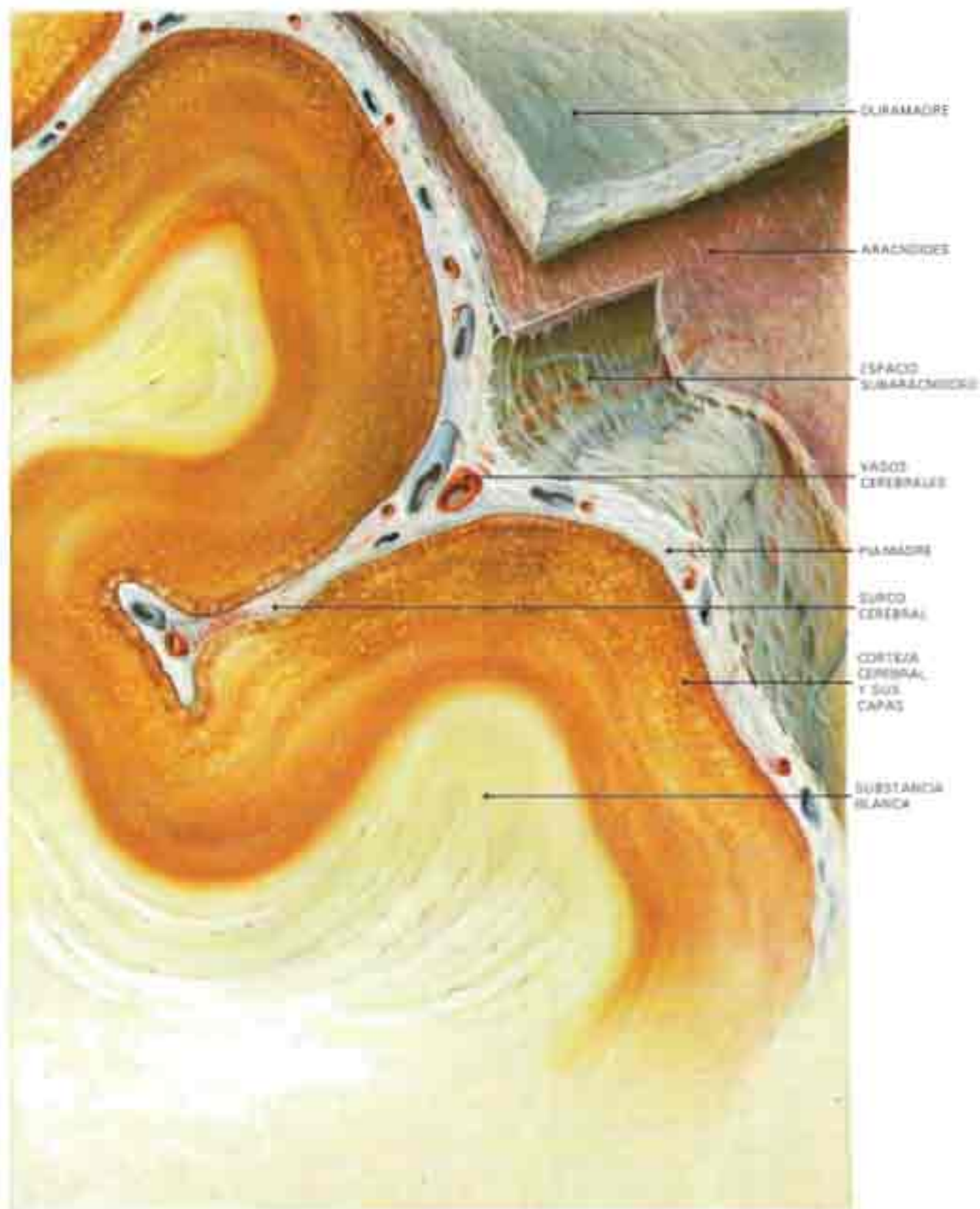

CORTE TRIDIMENSIONAL DE LAS MENINGES Y CAPAS EXTERNAS DE LA SUSTANCIA GRIS DEL CEREBRO



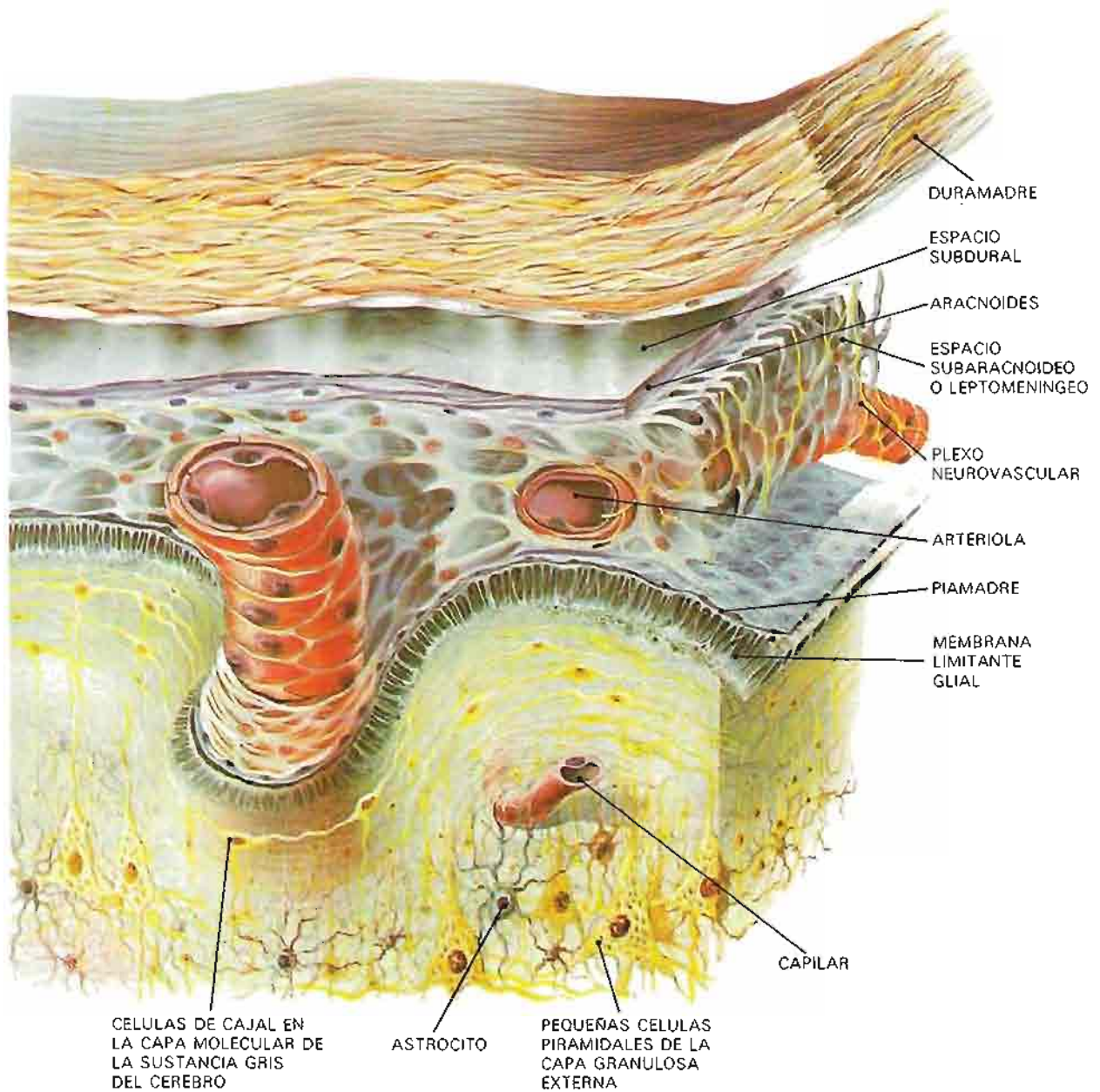

ELEMENTOS VASCOLO-NERVIOSOS DE LA REGION TEMPORAL



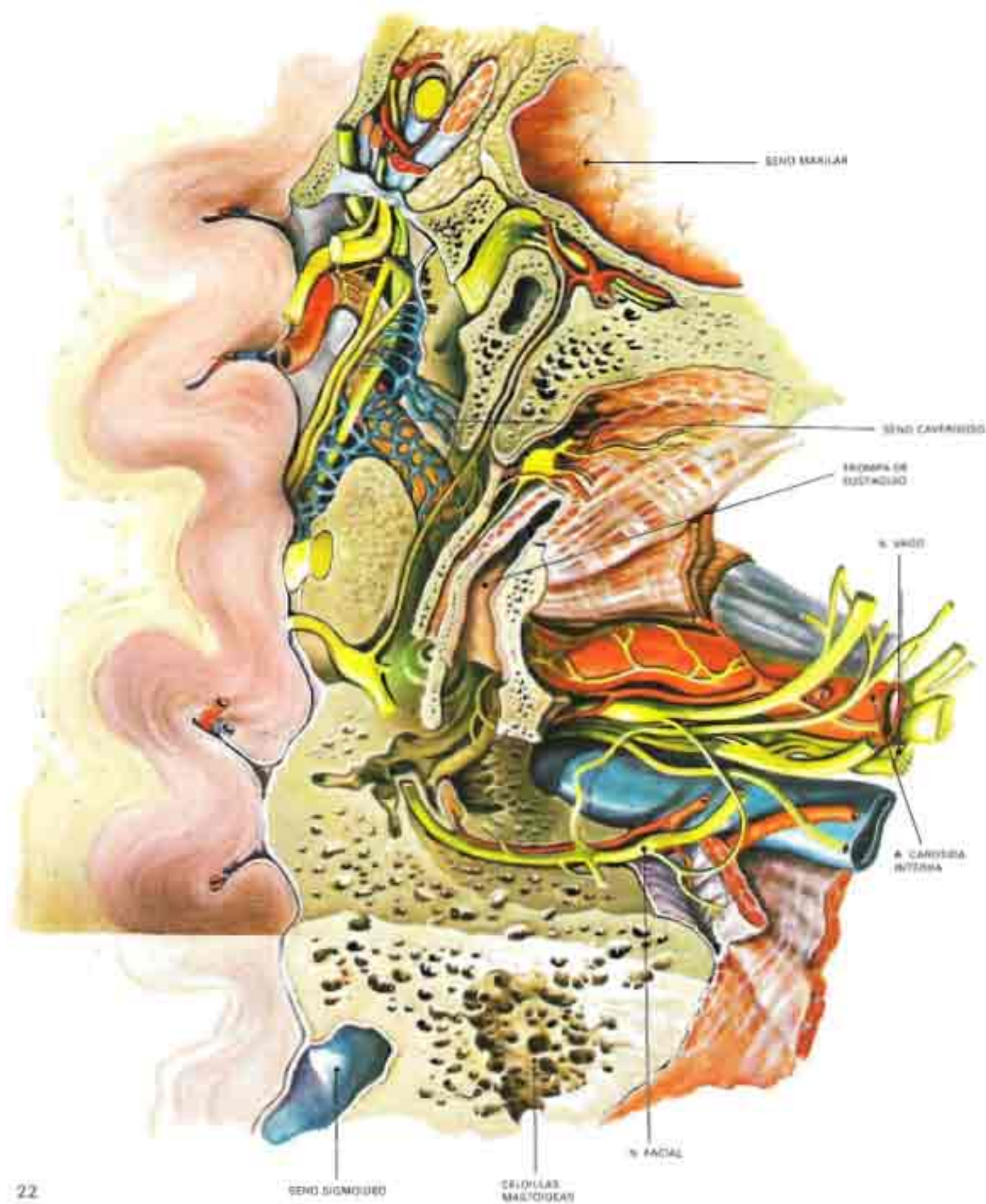

CORTE LONGITUDINAL Y SAGITAL DEL CEREBRO



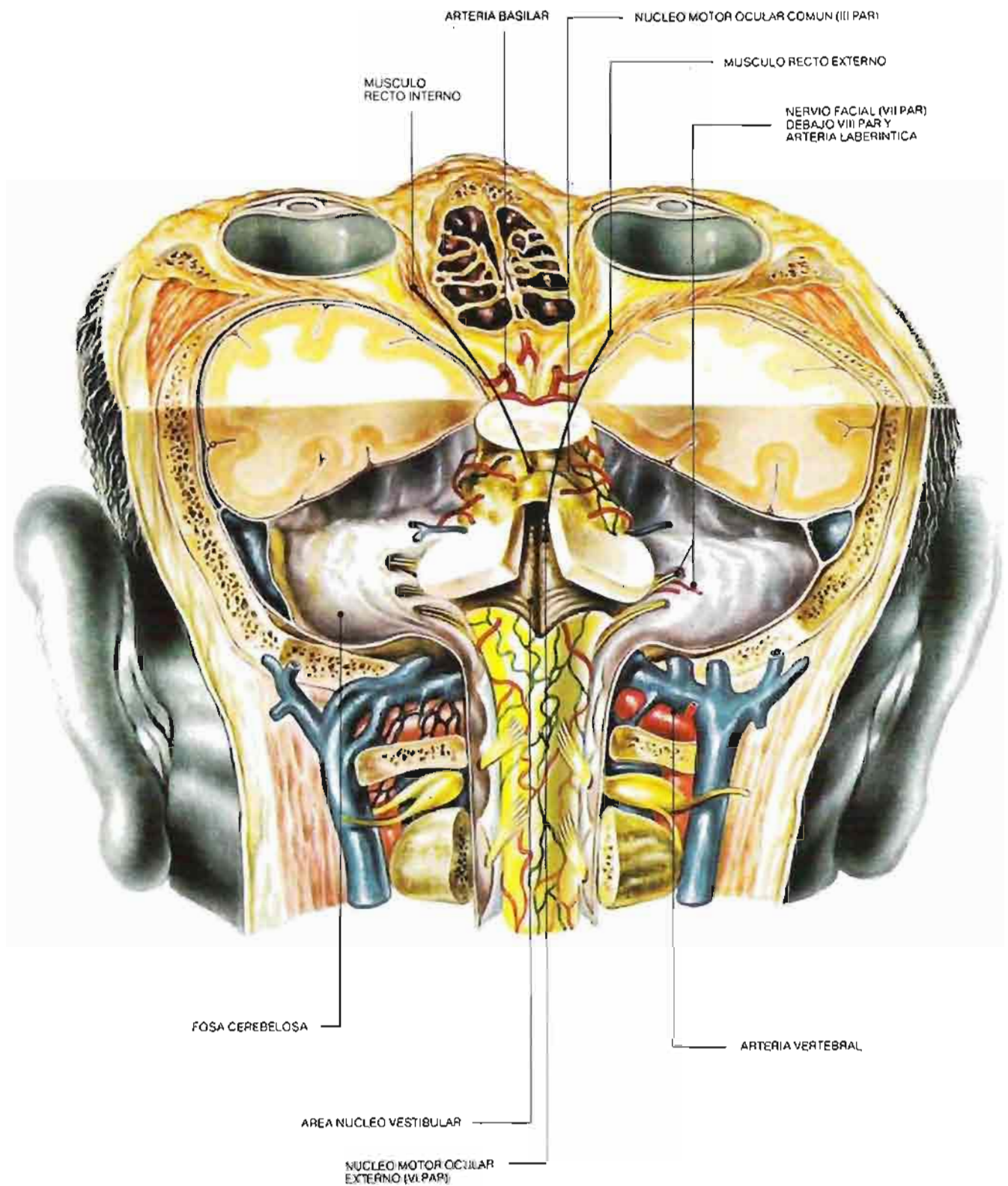

REPRESENTACION TOPOGRAFICA DEL OIDO INTERNO Y SUS RELACIONES VASCULO-NEURO-CEREBRALES



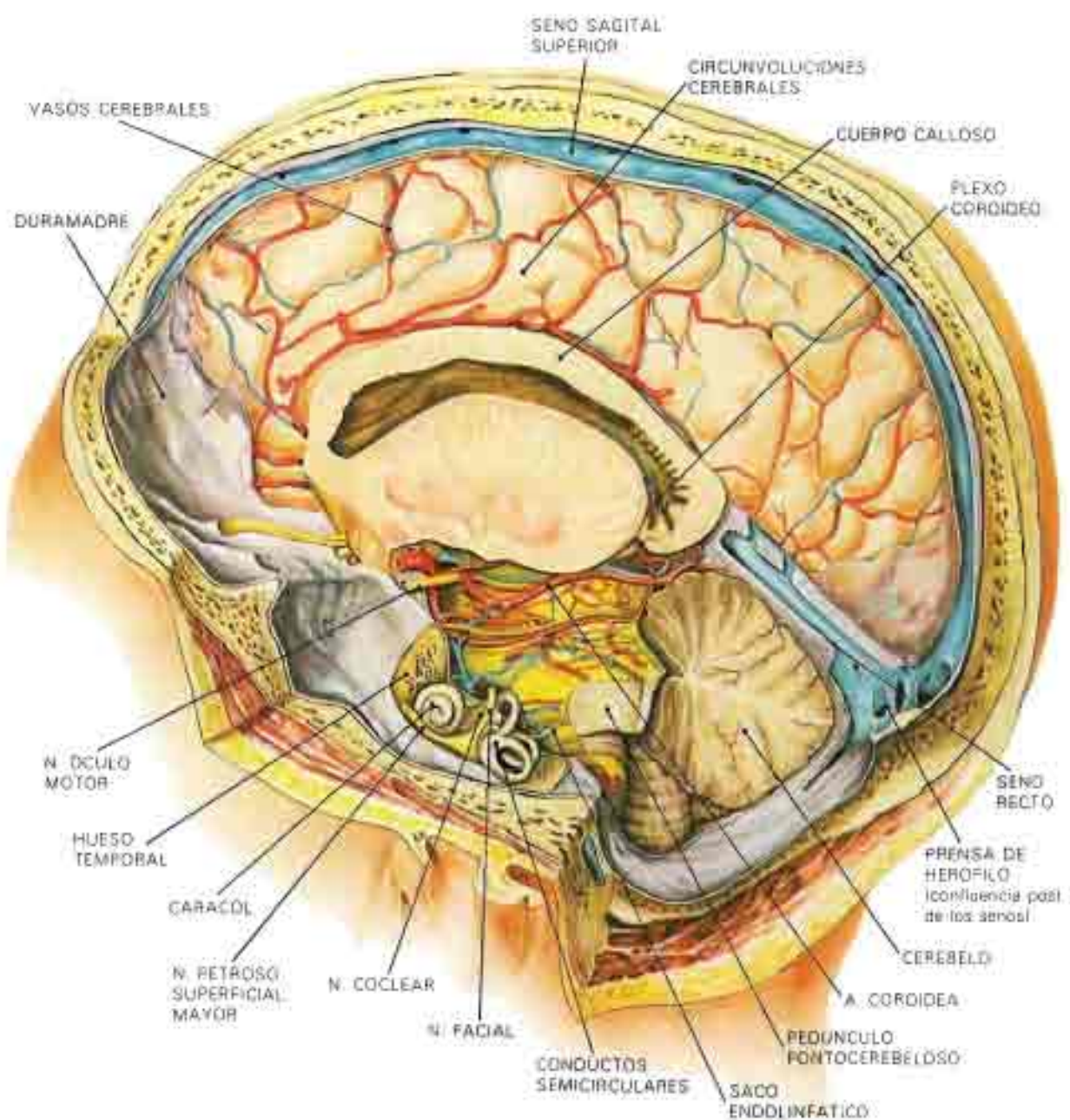

VISION TRIDIMENSIONAL EN DISTINTOS PLANOS DE LA CABEZA



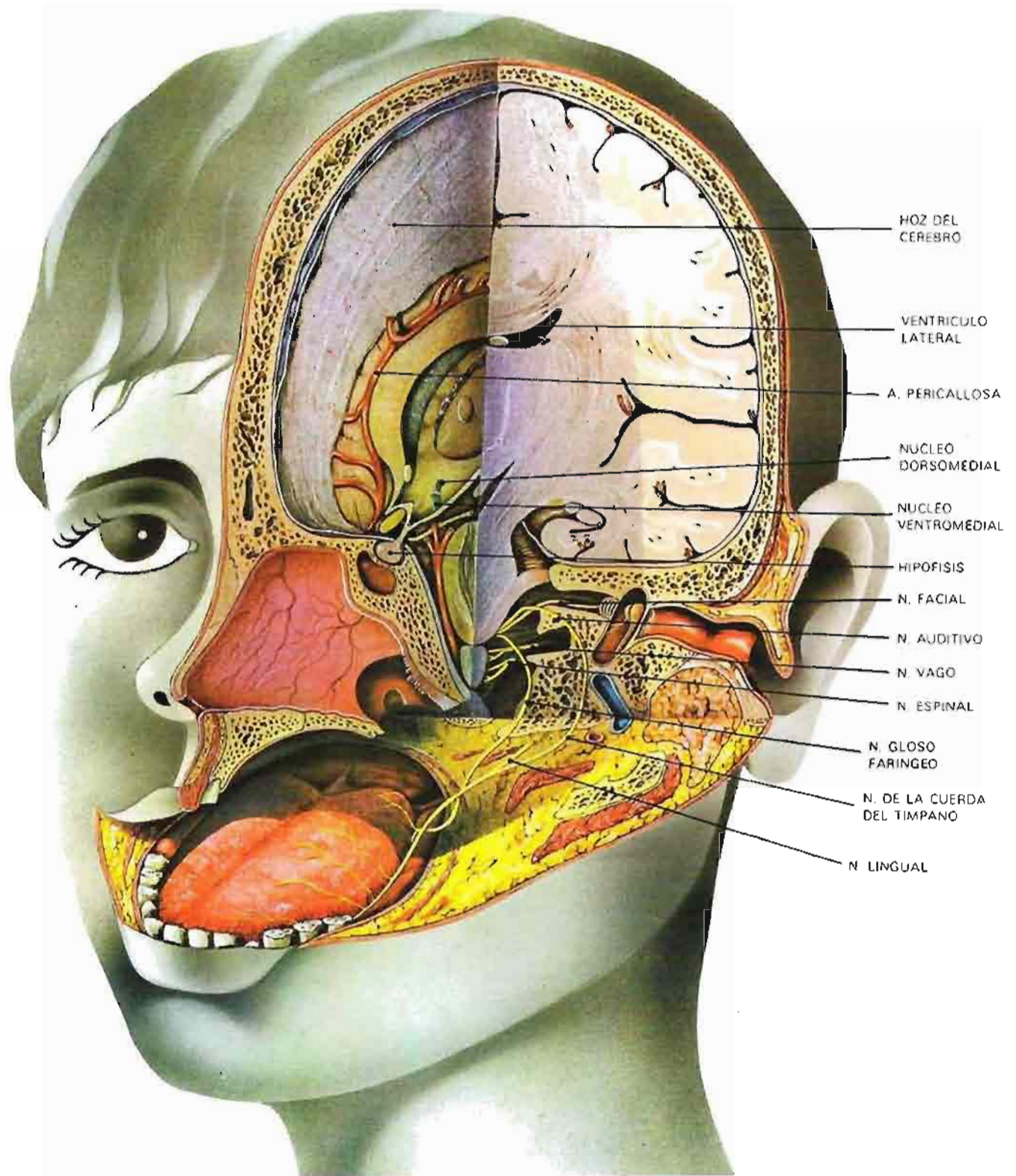

CORTE SUPERFICIAL CRANEO-CERVICAL POSTERIOR



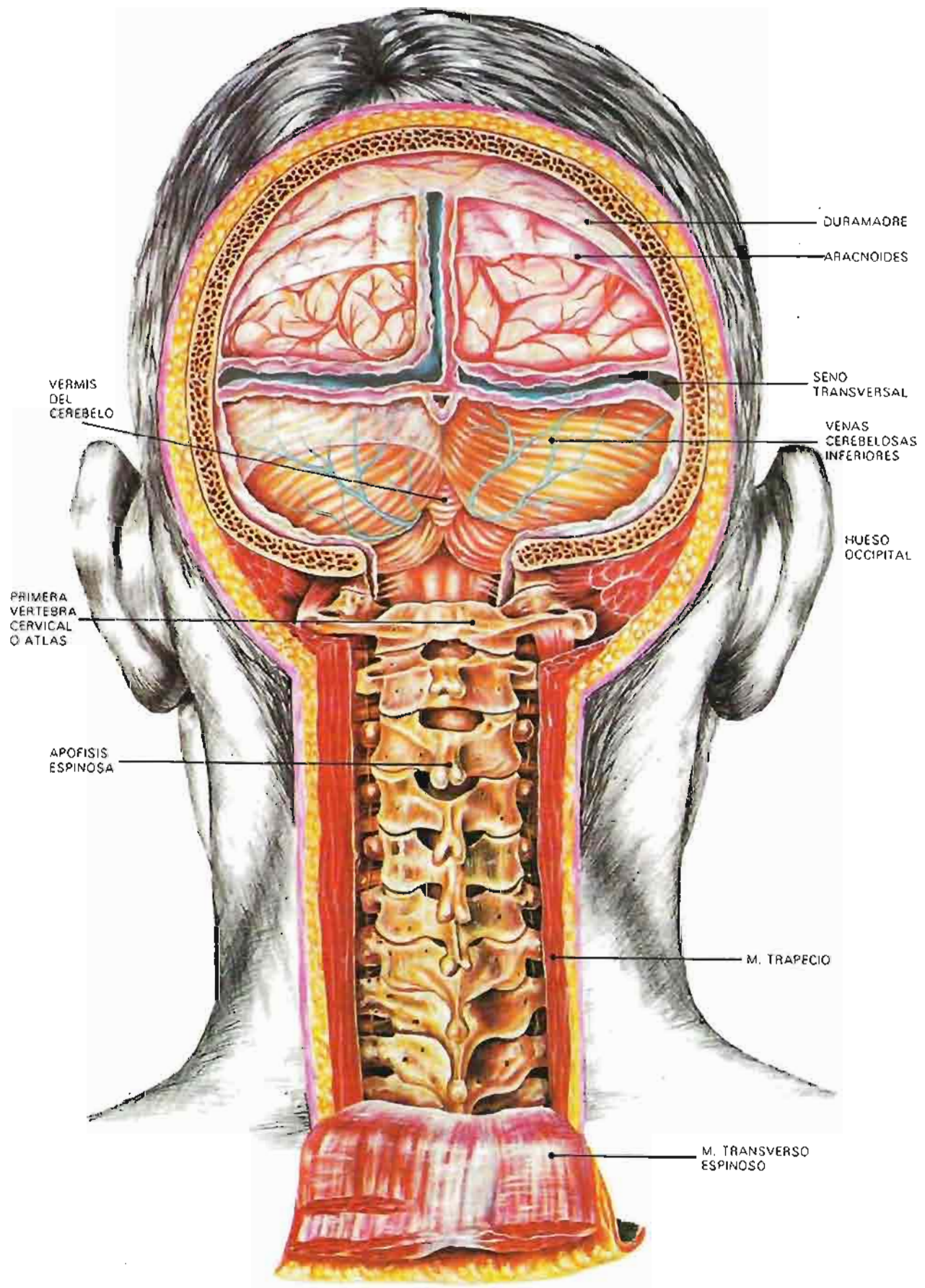

CORTE TOPOGRAFICO MEDIO-POSTERIOR DE LA CABEZA



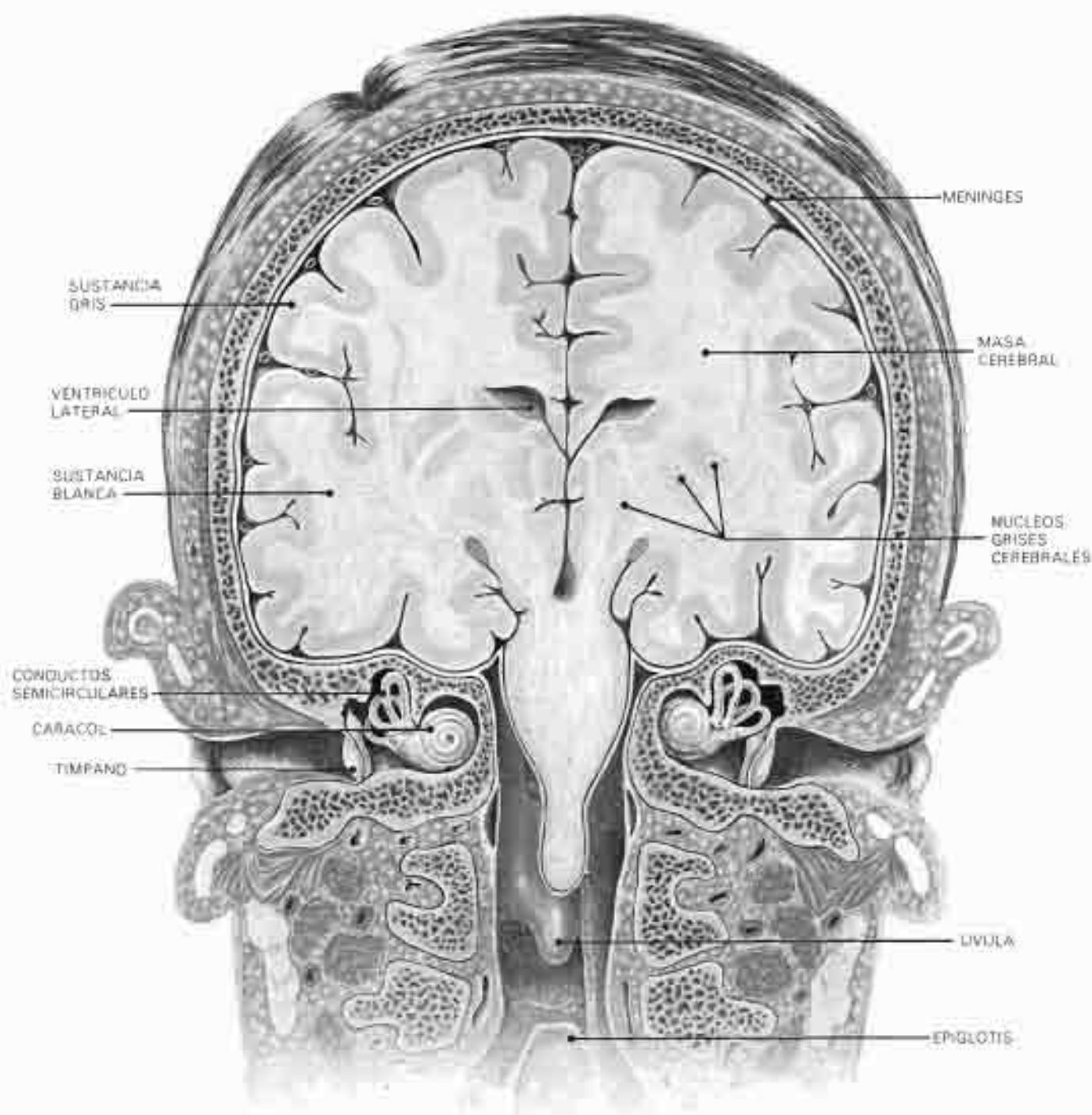

DISTRIBUCION VASCULAR (VENAS Y ARTERIAS) CRANEO-FACIALES



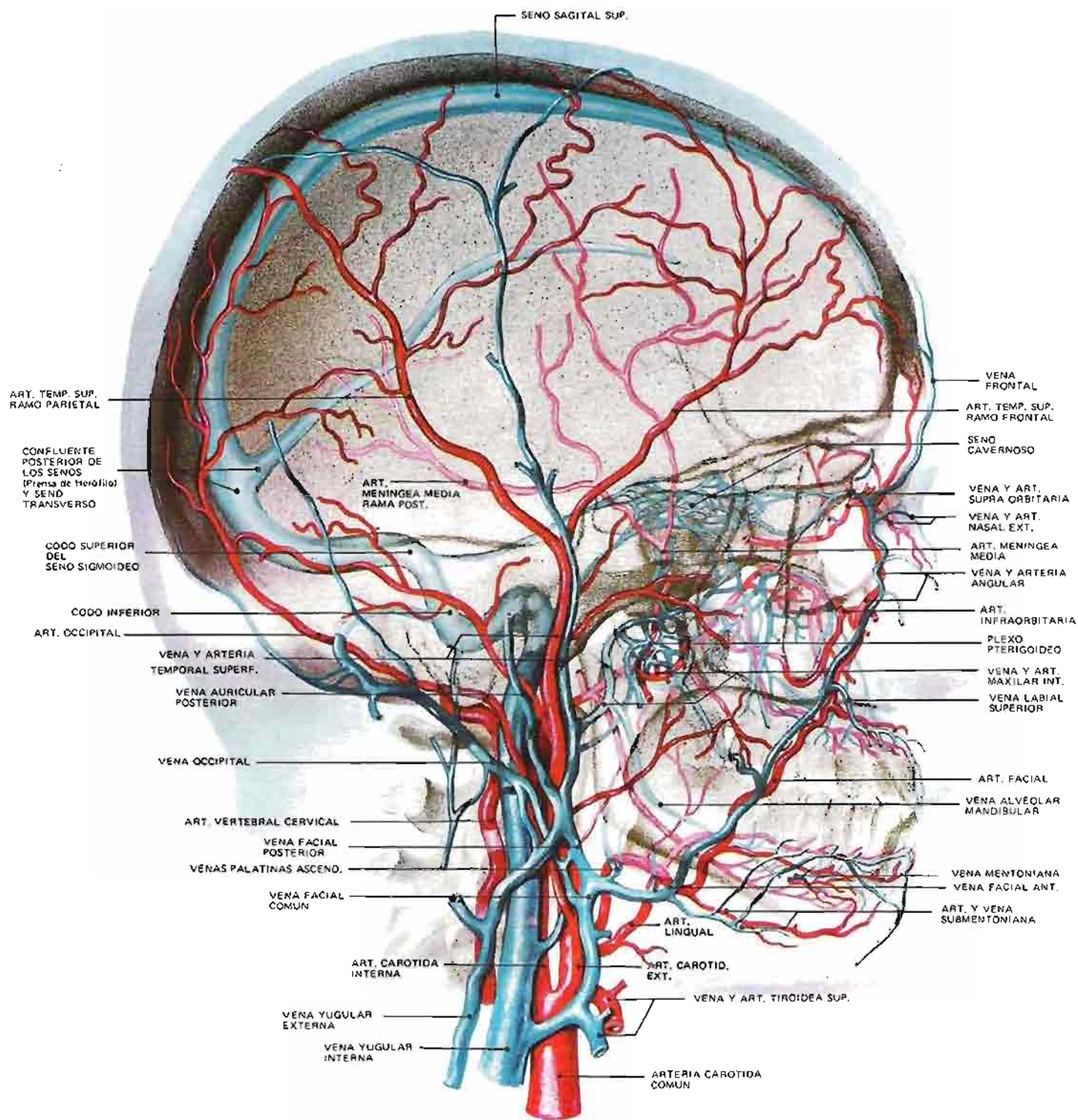

CORTE DE LOS NUCLEOS GRISES DEL HEMISFERIO DERECHO CEREBRAL Y SU IRRIGACION





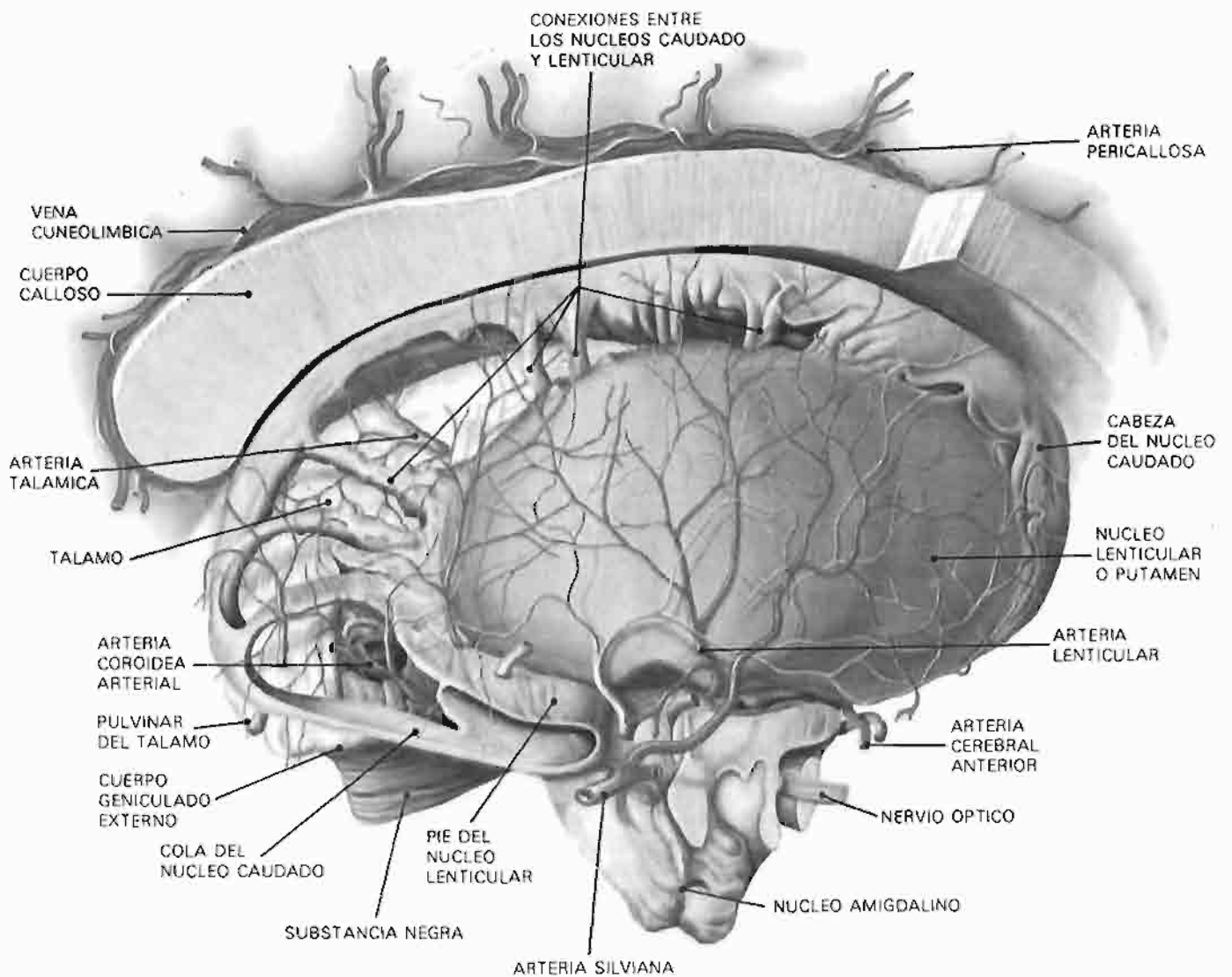

OMEGA FARMACEUTICA

DIVISION LABORATORIOS ALMIRALL

CARDONER, 68-74 - BARCELONA-24

P.º SAN FCO. DE SALES, 34 - MADRID-3 (ESPAÑA)